Anatomía laparoscópica del piso pélvico

Autor: Jean Bernard Dubuisson



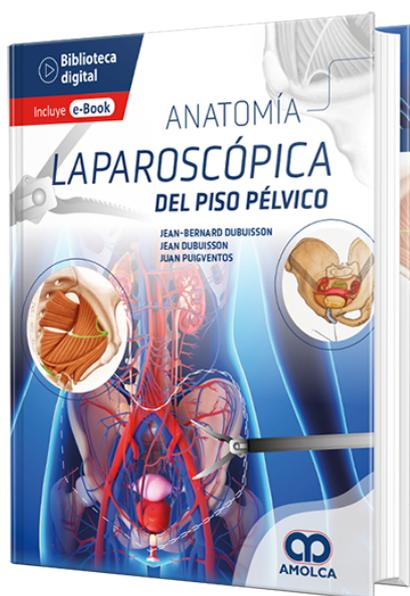

ESPECIALIDAD: Cirugía

CARACTERÍSTICAS:

ISBN:	9786287528628
Impresión:	Full color
Tapa:	Dura
Número de Páginas:	243
Año de publicación:	2023
Número de tomos:	1
Peso:	1.47 kg
Edición:	1

DESCRIPCIÓN

Los procedimientos laparoscópicos se han convertido en una herramienta fundamental para los procedimientos quirúrgicos invasivos, y requieren por ello de un adiestramiento integral de los cirujanos. En particular, en el área pélvica, las cirugías laparoscópicas suponen un salto gigante para lograr resultados operatorios satisfactorios tanto para el médico como para los pacientes. Por esta razón, los doctores Jean-Bernard Dubuisson, Jean Dubuisson y Juan Puigventos, destacados ginecoobstetras del Hospital Universitario de Ginebra, Suiza, han diseñado este libro a modo de atlas, que se centra en la laparoscopia del piso pélvico y que reúne la experiencia de más de 25 años de reflexiones sobre la anatomía y la cirugía reconstructiva del piso pélvico. Anatomía laparoscópica del piso pélvico—para los autores un “himno” para la laparoscopia y los laparoscopistas—explica en 27 capítulos y más de 150 imágenes la anatomía del piso pélvico (músculos, fascias, ligamentos y sitios de referencia para el cirujano durante la operación), la anatomía retroperitoneal del piso pélvico después de incisión peritoneal y en caso de prolapso genital, así como las técnicas de sacrocolpopexia laparoscópica. Esta obra resultará, sin duda, en una guía ilustrada que permitirá refinar el trabajo de cirujanos generales y gineco-obstetras y que, además, ayudará a entender los procesos quirúrgicos de esta zona del cuerpo.



1. Introducción
2. Músculos
3. Fascias
4. Ligamentos
5. Sitios de fijación para el cirujano
6. Pared abdominal ventrolateral
7. Anatomía lateral
8. Referencias del uréter
9. Anatomía dorsal y lateral de la pelvis
10. Área del promontorio
11. Espacio prevesical, ligamento de Cooper, espacio paravesical, arco tendinoso de la fascia pélvica
12. Espacio vesicovaginal
13. Disección dorsolateral de la arteria uterina
14. Tabique rectovaginal
15. Espacio pararrectal
16. Cistocele
17. Aspectos externos del prolapso apical exteriorizado y el rectocele
18. Aspectos externos del prolapso de la cúpula vaginal
19. Aspectos externos del enterocele
20. Aspectos laparoscópicos del uretrocistocele
21. Aspectos laparoscópicos de los prolapsos de los compartimientos anterior, medio y posterior
22. Técnicas de suspensión lateral laparoscópica con preservación del útero
23. Evaluación final de la técnica correcta de suspensión lateral laparoscópica
24. Tratamiento opcional del compartimiento posterior y técnicas de suspensión lateral laparoscópica para el prolapso de la cúpula vaginal
25. Suspensión lateral: enfoque
26. Técnicas de sacrocolpopexia (SCP) laparoscópica para el tratamiento del prolapso genital, con o sin preservación del útero
27. Sacrocolpopexia: enfoque